...going one step further



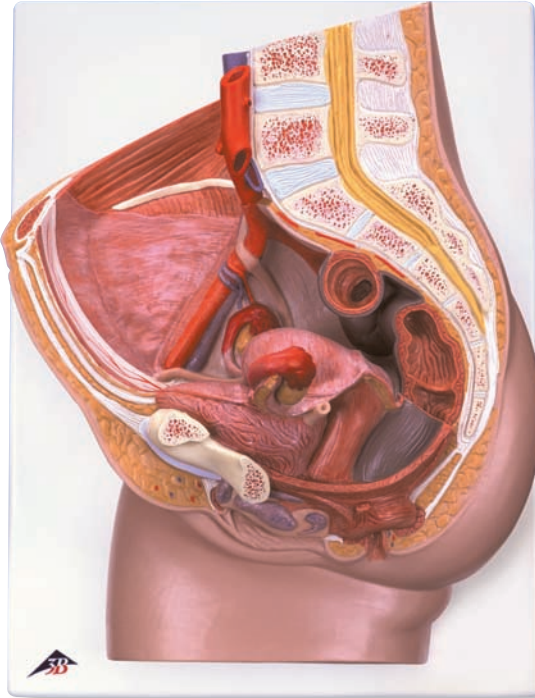

H10



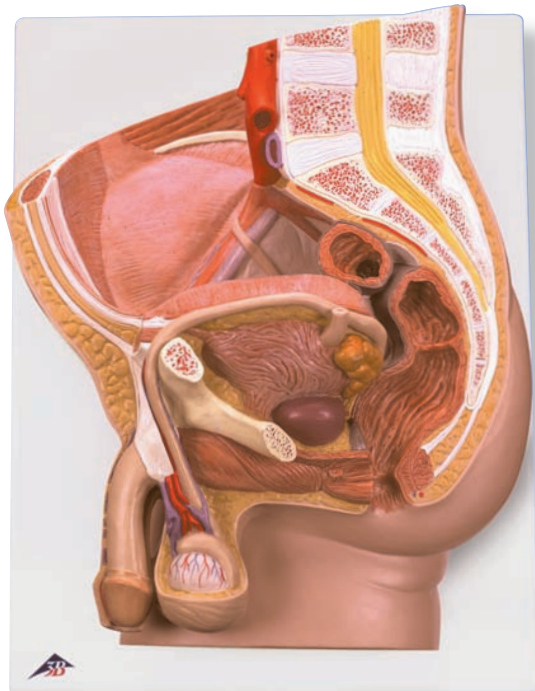

H11

H10

H11

H10

- 1 Discus intervertebralis
- 2 Vertebra lumbalis
- 3 Medulla spinalis
- 4 Processus spinosus
- 5 A. iliaca interna
- 6 Colon sigmoideum
- 7 Uterus, cavitas
- 8 Cervix uteri, portio supravaginalis
- 9 Rectum, plica transversa
- 10 Os coccygis (Vertebrae coccygeae I-IV)
- 11 Uterus, ostium
- 12 Rectum, ampulla
- 13 Lig. anococcygeum
- 14 M. sphincter ani externus
- 15 M. sphincter ani internus
- 16 Vagina
- 17 Labium minus pudendi
- 18 Labium majus pudendi
- 19 Clitoris, corpus cavernosum
- 20 Urethra feminina
- 21 Symphysis pubica (discus interpubicus)
- 22 Vesica urinaria
- 23 Uterus, fundus
- 24 V. iliaca externa
- 25 A. iliaca externa
- 26 V. ovarica
- 27 A. ovarica
- 28 A. mesenterica inferior
- 29 A. renalis
- 30 Aorta, pars abdominalis
- 31 V. cava inferior
- 32 Crista iliaca
- 33 Ovarium
- 34 Uterus, facies intestinalis
- 35 Ureter sinister
- 36 Vagina
- 37 M. sphincter ani externus
- 38 Glandula vestibularis major (BARTHOLINI)
- 39 Vagina, bulbus vaginae
- 40 Clitoris
- 41 Os pubis
- 42 Vesica urinaria
- 43 Uterus, lig. teres
- 44 V. iliaca externa
- 45 A. iliaca externa
- 46 Peritoneum viscerale
- 47 Ureter dexter
- 48 M. rectus abdominis
- 49 Tuba uterina (Salpinx)
- 50 Uterus
- 51 Tuba uterina, ampulla
- 52 Ovarium, lig. proprium
- 53 Uterus, lig. teres
- 54 M. rectus abdominis
- 55 Ureter
- 56 M. obliquus externus abdominis
- 57 M. obliquus internus abdominis
- 58 M. transversus abdominis
- 59 Ren, pelvis
- 60 Ren, cortex
- 61 M. latissimus dorsi
- 62 M. quadratus lumborum
- 63 M. psoas major
- 64 M. erector spinae
- 65 M. psoas minor
- 66 Ovarium, lig. proprium
- 67 Ovarium

Latin

H11

- 1 Discus intervertebralis
- 2 Vertebra lumbalis
- 3 Medulla spinalis
- 4 Processus spinosus
- 5 A. iliaca interna
- 6 Colon sigmoideum
- 7 Vesica urinaria, tunica muscularis
- 8 Vesica urinaria, fundus
- 9 Os coccygis (Vertebrae coccygeae I-IV)
- 10 Urethra, ostium internum
- 11 Prostata, utriculus
- 12 Lig. anococcygeum
- 13 M. sphincter ani externus
- 14 M. sphincter ani internus
- 15 Rectum, ampulla
- 16 Epididymis, cauda
- 17 M. cremaster
- 18 Testis
- 19 Epididymis, caput
- 20 Urethra masculina, ostium externum
- 21 Penis, corpus cavernosum
- 22 Urethra masculina, pars spongiosa
- 23 Penis, corpus spongiosum
- 24 Urethra masculina, pars prostatica
- 25 Symphysis pubica (discus interpubicus)
- 26 Rectum, plica transversa
- 27 Vesica urinaria, apex
- 28 A. iliaca externa
- 29 V. iliaca externa
- 30 Ureter dexter
- 31 A. mesenterica inferior
- 32 Aorta, pars abdominalis
- 33 A. renalis
- 34 Crista iliaca
- 35 Vesica urinaria
- 36 Ductus deferens
- 37 Ureter sinister
- 38 Vesicula seminalis
- 39 Vesica urinaria, tunica muscularis
- 40 Prostata
- 41 M. bulbospongiosus
- 42 Epididymis, caput
- 43 Epididymis, cauda
- 44 Scrotum
- 45 Testis
- 46 Penis, glans
- 47 Penis
- 48 Plexus pampiniformis
- 49 A. testicularis
- 50 Os pubis
- 51 Peritoneum viscerales
- 52 M. rectus abdominis
- 53 Vesica urinaria
- 54 Ductus deferens
- 55 Ureter dexter
- 56 A. testicularis dextra
- 57 V. testicularis dextra
- 58 M. rectus abdominis
- 59 M. obliquus externus abdominis, aponeurosis
- 60 M. obliquus internus abdominis
- 61 M. transversus abdominis
- 62 Ren, pelvis
- 63 Ren, cortex
- 64 M. quadratus lumborum
- 65 M. latissimus dorsi
- 66 M. erector spinae
- 67 M. psoas major

Pelvic Sections

English

H10

Female Pelvis, 2-part

- 
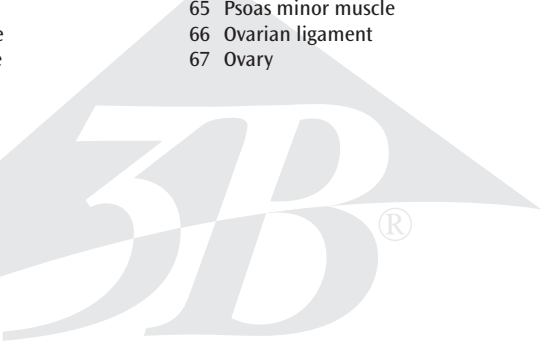

- 1 Intervertebral disc
 - 2 Lumbar vertebra
 - 3 Spinal marrow
 - 4 Spinous process
 - 5 Internal iliac artery
 - 6 Sigmoid colon (pelvic colon)
 - 7 Uterine cavity
 - 8 Supravaginal part of cervix uteri
 - 9 Transverse rectal fold
 - 10 Coccygeal bone
 - 11 Opening of uterus
 - 12 Rectal ampulla
 - 13 Anococcygeal ligament
 - 14 Sphincter ani externus muscle
 - 15 Sphincter ani internus muscle
 - 16 Vagina
 - 17 Lesser pudendal lip
 - 18 Greater pudendal lip
 - 19 Cavernous body of clitoris
 - 20 Feminine urethra
 - 21 Pubic symphysis
 - 22 Bladder
 - 23 Fundus of uterus
 - 24 External iliac vein
 - 25 External iliac artery
 - 26 Ovarian vein
 - 27 Ovarian artery
 - 28 Inferior mesenteric artery
 - 29 Renal artery
 - 30 Abdominal aorta
 - 31 Inferior vena cava
 - 32 Crest of ilium
 - 33 Ovary
 - 34 Intestinal surface of uterus
 - 35 Left ureter
 - 36 Vagina
 - 37 Sphincter ani externus muscle
 - 38 Greater vestibular gland (BARTHOLINI)
 - 39 Vestibula of vagina
 - 40 Clitoris
 - 41 Pubic bone
 - 42 Bladder
 - 43 Round ligament of uterus
 - 44 External iliac vein
 - 45 External iliac artery
 - 46 Visceral peritoneum
 - 47 Right ureter
 - 48 Rectus abdominis muscle
 - 49 Ovarian canal (uterine tube)
 - 50 Uterus
 - 51 Ampulla of uterine tube
 - 52 Ovarian ligament
 - 53 Round ligament of uterus
 - 54 Rectus abdominis muscle
 - 55 Ureter
 - 56 Obliquus externus abdominis muscle
 - 57 Obliquus internus abdominis muscle
 - 58 Transversus abdominis muscle
 - 59 Renal pelvis
 - 60 Renal cortex
 - 61 Latissimus dorsi muscle
 - 62 Quadratus lumborum muscle
 - 63 Psoas major muscle
 - 64 Erector spinae muscle
 - 65 Psoas minor muscle
 - 66 Ovarian ligament
 - 67 Ovary

H11

Male Pelvis, 2-part

- 
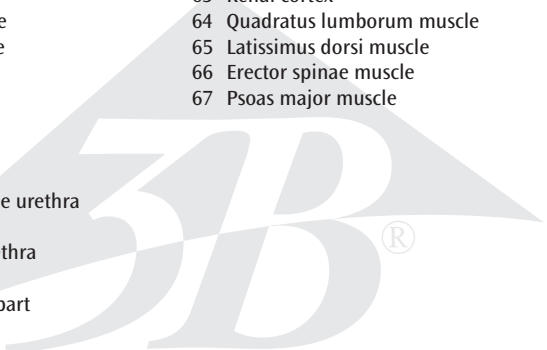

- 1 Intervertebral disc
 - 2 Lumbar vertebra
 - 3 Spinal marrow
 - 4 Spinous process
 - 5 Internal iliac artery
 - 6 Sigmoid colon (pelvic colon)
 - 7 Muscular coat of bladder
 - 8 Fundus of bladder (Vortex of bladder)
 - 9 Coccygeal bone
 - 10 Internal urethral orifice
 - 11 Prostatic utricle
 - 12 Anococcygeal ligament
 - 13 Sphincter ani externus muscle
 - 14 Sphincter ani internus muscle
 - 15 Rectal ampulla
 - 16 Cauda of epididymis
 - 17 Cremaster muscle
 - 18 Testis
 - 19 Head of epididymis
 - 20 External opening of masculine urethra
 - 21 Cavernous body of penis
 - 22 Spongy part of masculine urethra
 - 23 Spongy body of penis
 - 24 Masculine urethra, prostatic part
 - 25 Pubic symphysis
 - 26 Transverse rectal fold
 - 27 Apex of urinary bladder
 - 28 External iliac artery
 - 29 External iliac vein
 - 30 Right ureter
 - 31 Inferior mesenteric artery
 - 32 Abdominal aorta
 - 33 Renal artery
 - 34 Crest of ilium
 - 35 Bladder
 - 36 Deferent duct (spermatic duct)
 - 37 Left ureter
 - 38 Seminal vesicle
 - 39 Muscular coat of bladder
 - 40 Prostate
 - 41 Bulbospongiosus muscle
 - 42 Head of epididymis
 - 43 Cauda of epididymis
 - 44 Scrotum
 - 45 Testis
 - 46 Glans of penis
 - 47 Penis
 - 48 Spermatic plexus
 - 49 Testicular artery
 - 50 Pubic bone
 - 51 Visceral peritoneum
 - 52 Rectus abdominis muscle
 - 53 Bladder
 - 54 Deferent duct (spermatic duct)
 - 55 Right ureter
 - 56 Right testicular artery
 - 57 Right testicular vein
 - 58 Rectus abdominis muscle
 - 59 Aponeurosis of obliquus externus abdominis muscle
 - 60 Obliquus internus abdominis muscle
 - 61 Transversus abdominis muscle
 - 62 Renal pelvis
 - 63 Renal cortex
 - 64 Quadratus lumborum muscle
 - 65 Latissimus dorsi muscle
 - 66 Erector spinae muscle
 - 67 Psoas major muscle

Beckenschnitte

Deutsch

H10

Weibliches Becken, 2-teilig

- 

- 1 Zwischenwirbelscheibe, Bandscheibe
 - 2 Lendenwirbel
 - 3 Rückenmark
 - 4 Dornfortsatz
 - 5 Innere Beckenschlagader
 - 6 S-förmiger Dickdarm
 - 7 Gebärmutterhöhle
 - 8 Gebärmutterhals, portio supravaginalis
 - 9 Zirkuläre Enddarmfalte
 - 10 Steißbein
 - 11 Gebärmuttermund
 - 12 Erweiterung des Enddarmes
 - 13 After-Steißbeinband
 - 14 Äußerer Afterschließmuskel
 - 15 Innerer Afterschließmuskel
 - 16 Scheide
 - 17 Kleine Schamlippe
 - 18 Große Schamlippe
 - 19 Kitzlerschwellkörper
 - 20 Weibliche Harnröhre
 - 21 Schamfuge
 - 22 Harnblase
 - 23 Gebärmuttergrund
 - 24 Äußere Beckenvene
 - 25 Äußere Beckenschlagader
 - 26 Eierstockvene
 - 27 Eierstockschlagader
 - 28 Untere Gekröseschlagader
 - 29 Nierenschlagader
 - 30 Bauchteil der Hauptschlagader
 - 31 Untere Hohlvene
 - 32 Darmbeinkamm
 - 33 Eierstock
 - 34 Gebärmutter, der Darmfläche zugewandte Seite
 - 35 Linker Harnleiter
 - 36 Scheide
 - 37 Äußerer Afterschließmuskel
 - 38 Glandula vestibularis major (BARTHOLINI)
 - 39 Scheidenvorhofschwellkörper
 - 40 Kitzler
 - 41 Schambein
 - 42 Harnblase
 - 43 Rundes Gebärmutterband
 - 44 Äußere Beckenvene
 - 45 Äußere Beckenschlagader
 - 46 Bauchfell, Eingeweideüberzug
 - 47 Rechter Harnleiter
 - 48 Gerader Bauchmuskel
 - 49 Eileiter
 - 50 Gebärmutter
 - 51 Erweiterung des Eileiters
 - 52 Eierstockband
 - 53 Rundes Gebärmutterband
 - 54 Gerader Bauchmuskel
 - 55 Harnleiter
 - 56 Äußerer schräger Bauchmuskel
 - 57 Innerer schräger Bauchmuskel
 - 58 Querer Bauchmuskel
 - 59 Nierenbecken
 - 60 Nierenrinde
 - 61 Breitester Rückenmuskel
 - 62 Viereckiger Lendenmuskel
 - 63 Großer Lendenmuskel
 - 64 Aufrichter der Wirbelsäule
 - 65 Kleiner Lendenmuskel
 - 66 Eierstockband
 - 67 Eierstock

H11

Männliches Becken, 2-teilig

- 
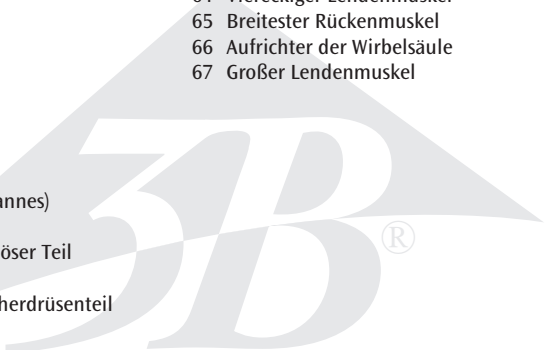

- | | |
|---|---|
| 1 Zwischenwirbelscheibe, Bandscheibe | 52 Gerader Bauchmuskel |
| 2 Lendenwirbel | 53 Harnblase |
| 3 Rückenmark | 54 Samenleiter |
| 4 Dornfortsatz | 55 Rechter Harnleiter |
| 5 Innere Beckenschlagader | 56 Rechte Hodenschlagader |
| 6 S-förmiger Dickdarm | 57 Rechte Hodenvene |
| 7 Harnblase, Muskelschicht | 58 Gerader Bauchmuskel |
| 8 Blasengrund | 59 Äußerer schräger Bauchmuskel, Aponeurose |
| 9 Steißbein | 60 Innerer schräger Bauchmuskel |
| 10 Innere Harnröhrenöffnung | 61 Querer Bauchmuskel |
| 11 Vorsteherdrüse, Utrikulus | 62 Nierenbecken |
| 12 After-Steißbeinband | 63 Nierenrinde |
| 13 Äußerer Afterschließmuskel | 64 Viereckiger Lendenmuskel |
| 14 Innerer Afterschließmuskel | 65 Breitester Rückenmuskel |
| 15 Erweiterung des Enddarmes | 66 Aufrichter der Wirbelsäule |
| 16 Nebenhoden, Schwanz | 67 Großer Lendenmuskel |
| 17 Hodenheber | |
| 18 Hoden | |
| 19 Nebenhoden, Kopf | |
| 20 Harnröhrenmündung (des Mannes) | |
| 21 Gliederschwellkörper | |
| 22 Männliche Harnröhre, spongioser Teil | |
| 23 Harnröhrenschwellkörper | |
| 24 Männliche Harnröhre, Vorsteherdrüsenteil | |
| 25 Schamfuge | |
| 26 Zirkuläre Enddarmfalte | |
| 27 Harnblasenspitze | |
| 28 Äußere Beckenschlagader | |
| 29 Äußere Beckenvene | |
| 30 Rechter Harnleiter | |
| 31 Untere Gekröseschlagader | |
| 32 Bauchteil der Hauptschlagader | |
| 33 Nierenschlagader | |
| 34 Darmbeinkamm | |
| 35 Harnblase | |
| 36 Samenleiter | |
| 37 Linker Harnleiter | |
| 38 Samenbläschen | |
| 39 Harnblase, Muskelschicht | |
| 40 Vorsteherdrüse | |
| 41 Schwellkörpermuskel | |
| 42 Nebenhoden, Kopf | |
| 43 Nebenhoden, Schwanz | |
| 44 Hodensack | |
| 45 Hoden | |
| 46 Eichel | |
| 47 Penis | |
| 48 Hodenvenengeflecht | |
| 49 Hodenschlagader | |
| 50 Schambein | |
| 51 Bauchfell, Eingeweideüberzug | |

Secciones de la Pelvis

Español

H10

Pelvis femenina, 2 piezas

- 
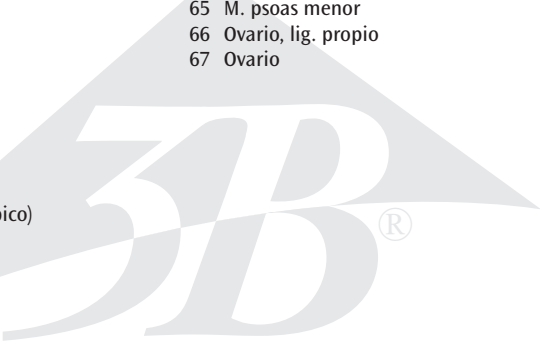

- 1 Disco intervertebral
 - 2 Vértebra lumbar
 - 3 Médulla espinal
 - 4 Apófisis espinosa
 - 5 A. ilíaca interna
 - 6 Colon sigmoide
 - 7 Útero, cavidad
 - 8 Cuello del útero, porción supravaginal
 - 9 Recto, pliegue transversal
 - 10 Hueso coccígeo (vértrebras coccígeas)
 - 11 Útero, orificio
 - 12 Recto, ampolla
 - 13 Lig. anococcígeo
 - 14 M. esfínter externo del ano
 - 15 M. esfínter interno del ano
 - 16 Vagina
 - 17 Labio menor
 - 18 Labio mayor
 - 19 Clítoris, cuerpo cavernosum
 - 20 Uretra femenina
 - 21 Sínfisis púbica (disco interpúbico)
 - 22 Vejiga urinaria
 - 23 Útero, fondo
 - 24 V. ilíaca externa
 - 25 A. ilíaca externa
 - 26 V. ovárica
 - 27 A. ovárica
 - 28 A. mesentérica inferior
 - 29 A. renal
 - 30 Aorta, porción abdominal
 - 31 V. cava inferior
 - 32 Cresta ilíaca
 - 33 Ovario
 - 34 Útero, cara intestinal
 - 35 Uréter izquierdo
 - 36 Vagina
 - 37 M. esfínter externo del ano
 - 38 Glándula vestibular mayor (BARTHOLINI)
 - 39 Bulbo de la vagina
 - 40 Clítoris
 - 41 Hueso pubis
 - 42 Vejiga urinaria
 - 43 Útero, ligamento redondo
 - 44 V. ilíaca externa
 - 45 A. ilíaca externa
 - 46 Peritoneo visceral
 - 47 Uréter derecho
 - 48 M. recto del abdomen
 - 49 Trompa uterina (salpinx)
 - 50 Útero
 - 51 Trompa uterina, ampolla
 - 52 Ovario, lig. propio
 - 53 Útero, ligamento redondo
 - 54 M. recto del abdomen
 - 55 Uréter
 - 56 M. oblicuo externo del abdomen
 - 57 M. oblicuo interno del abdomen
 - 58 M. transverso del abdomen
 - 59 Riñón, pelvis
 - 60 Riñón, corteza
 - 61 M. latísimo del dorso
 - 62 M. cuadrado lumbar
 - 63 M. psoas mayor
 - 64 M. erector de la espina dorsal
 - 65 M. psoas menor
 - 66 Ovario, lig. propio
 - 67 Ovario

H11

Pelvis masculina, 2 piezas

- 1 Disco intervertebral
- 2 Vértebra lumbar
- 3 Médulla espinal
- 4 Apófisis espinosa
- 5 A. iliaca interna
- 6 Colon sigmoide
- 7 Vejiga urinaria, túnica muscular
- 8 Vejiga urinaria, fondo
- 9 Hueso coccígeo (vértebras coccígeas)
- 10 Uretra, orificio interno
- 11 Próstata, utrículo
- 12 Lig. anococcígeo
- 13 M. esfínter externo del ano
- 14 M. esfínter interno del ano
- 15 Recto, ampolla
- 16 Cola del epidídimo
- 17 M. cremáster
- 18 Testículo
- 19 Cabeza del epidídimo
- 20 Uretra masculina, ostium externo
- 21 Pene, cuerpo cavernoso
- 22 Uretra masculina, porción esponjosa
- 23 Pene, cuerpo esponjoso
- 24 Uretra masculina, porción prostática
- 25 Sínfisis púbica (disco interpúbico)
- 26 Recto, pliegue transversal
- 27 Vejiga urinaria, vértice
- 28 A. iliaca externa
- 29 V. iliaca externa
- 30 Uréter derecho
- 31 A. mesentérica inferior
- 32 Aorta, porción abdominal
- 33 A. renal
- 34 Cresta iliaca
- 35 Vejiga urinaria
- 36 Conducto deferente
- 37 Uréter izquierdo
- 38 Vesícula seminal
- 39 Vejiga urinaria, túnica muscular
- 40 Próstata
- 41 M. bulboesponjoso
- 42 Cabeza del epidídimo
- 43 Cola del epidídimo
- 44 Escroto
- 45 Testículo
- 46 Pene, glande
- 47 Pene
- 48 Plexo pampiniforme
- 49 A. testicular
- 50 Hueso pubis
- 51 Peritoneo visceral
- 52 M. recto del abdomen
- 53 Vejiga urinaria
- 54 Conducto deferente
- 55 Uréter derecho
- 56 A. testicular derecha
- 57 V. testicular derecha
- 58 M. recto del abdomen
- 59 M. oblicuo externo del abdomen, aponeurosis
- 60 M. oblicuo interno del abdomen
- 61 M. transverso del abdomen
- 62 Riñón, pelvis
- 63 Riñón, corteza
- 64 M. cuadrado lumbar
- 65 M. latísimo del dorso
- 66 M. erector de la espina dorsal
- 67 M. psoas mayor

H10





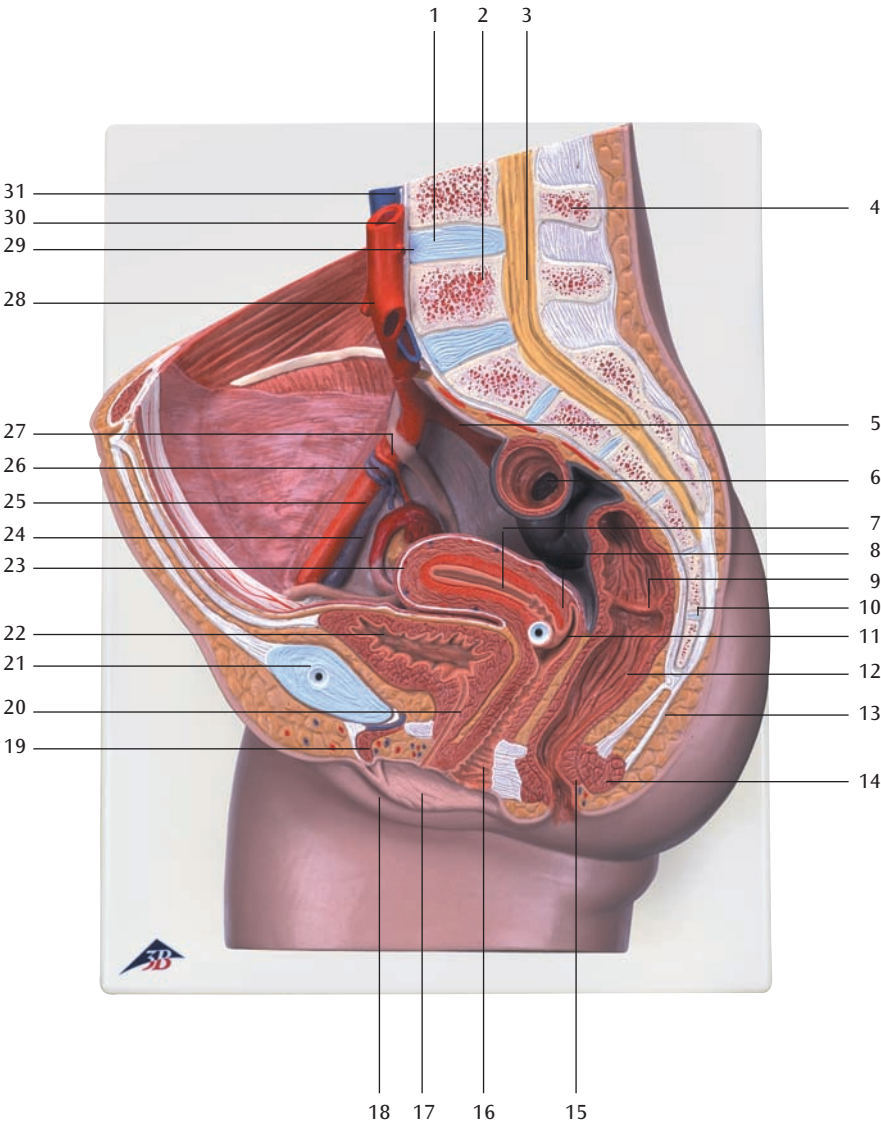

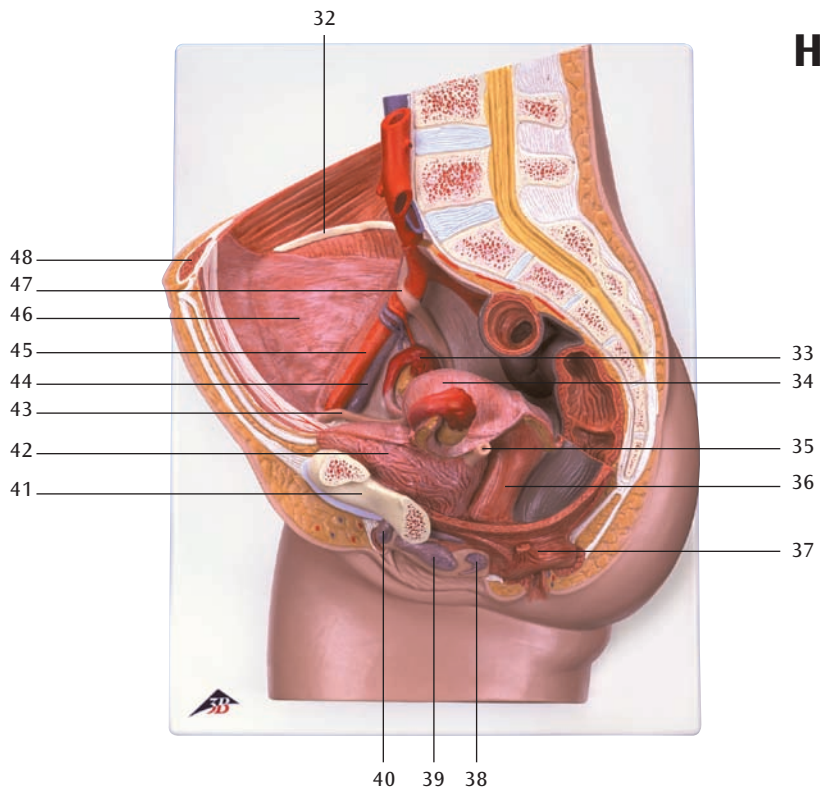

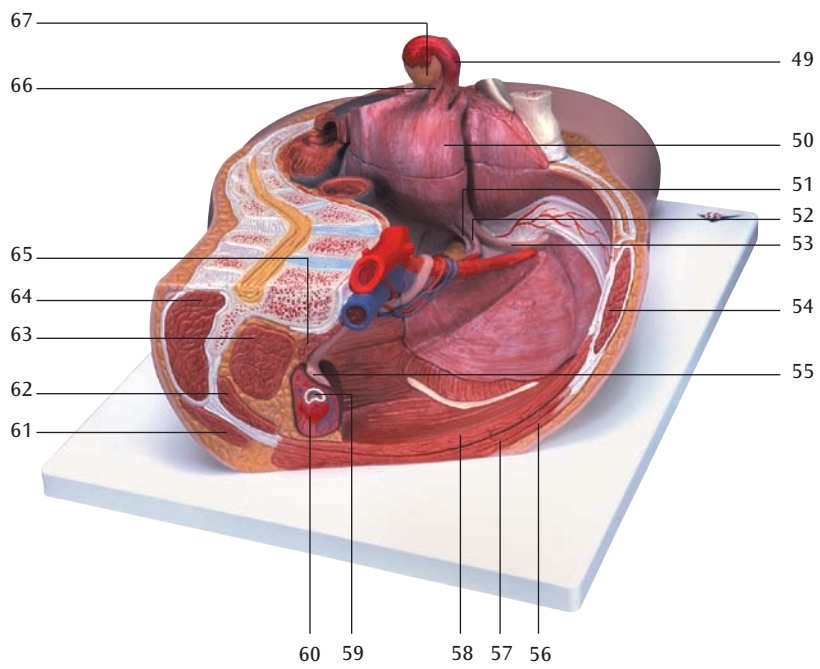

H11



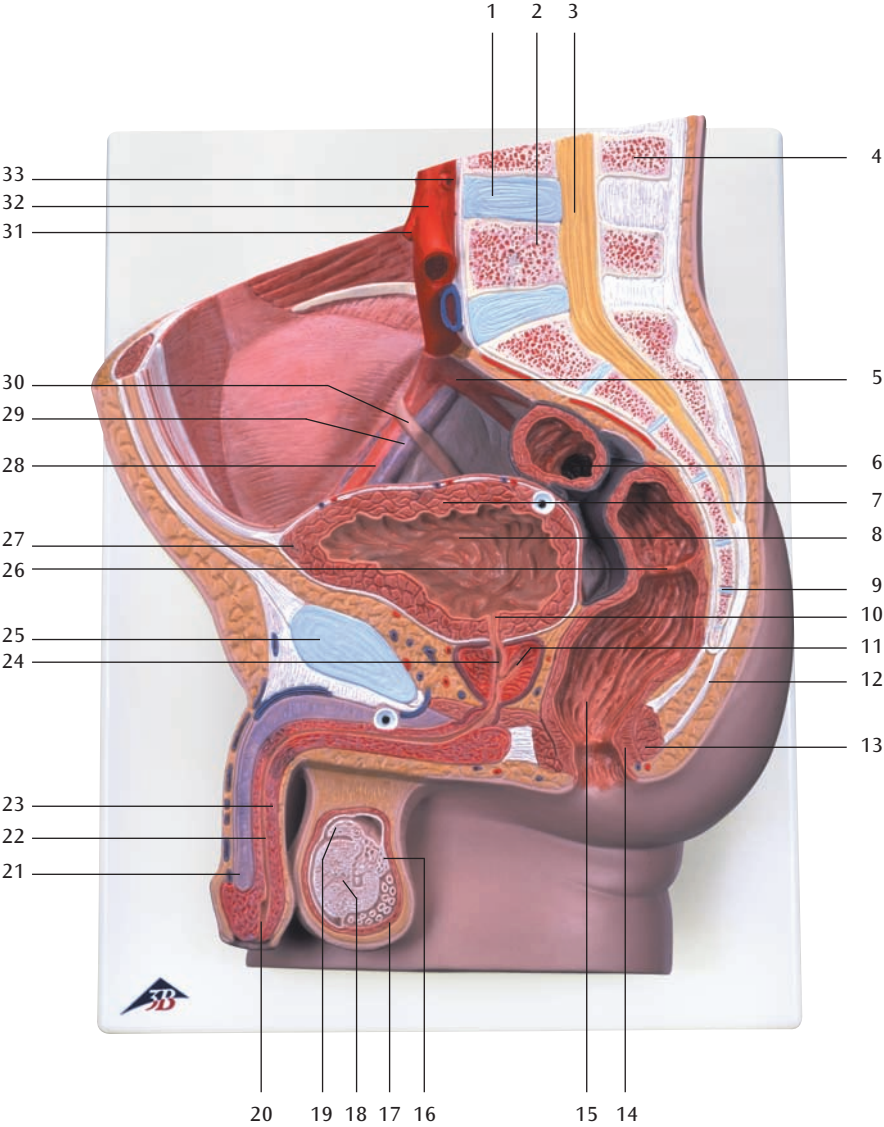

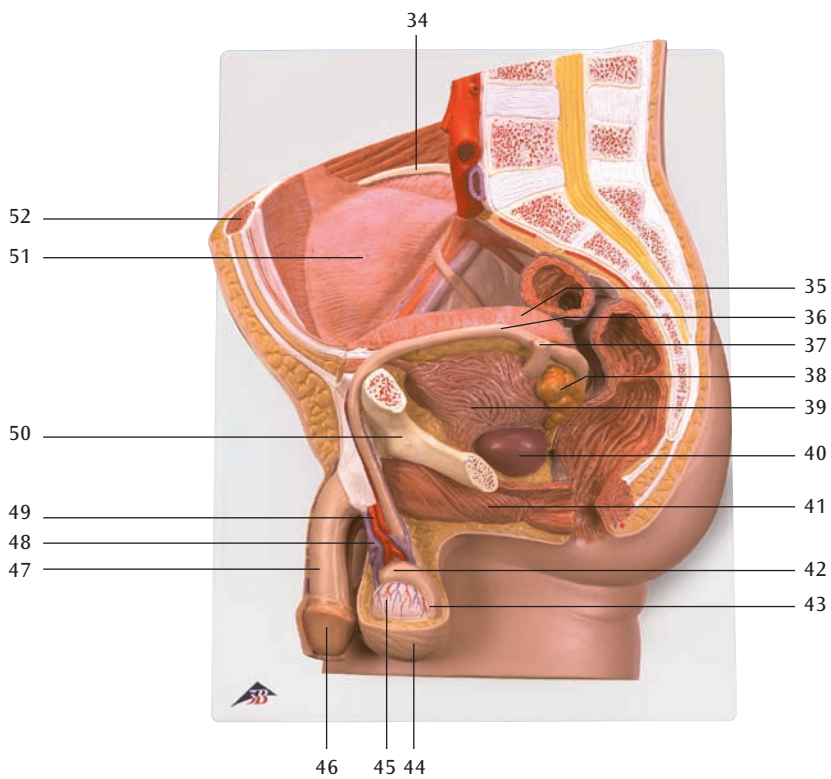

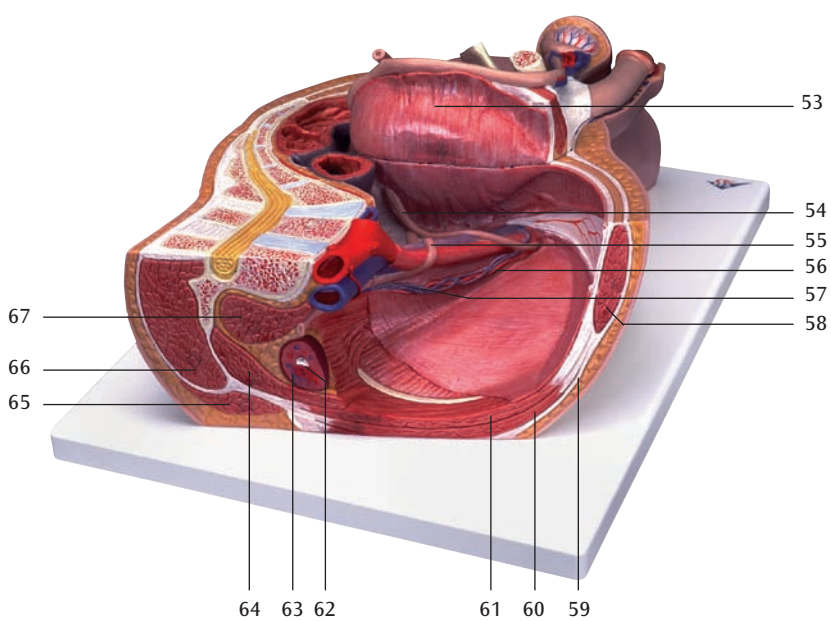

Coupes du Bassin

Français

H10

Bassin féminin, en 2 parties

- 
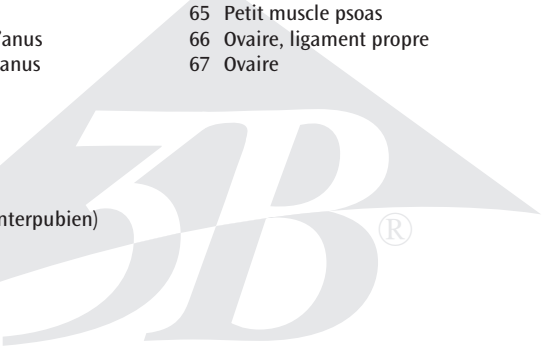

- 1 Disque intervertébral
 - 2 Vertèbre lombaire
 - 3 Moelle épinière
 - 4 Apophyse spinale
 - 5 Artère iliaque interne
 - 6 Côlon sigmoïde
 - 7 Utérus, cavité
 - 8 Col de l'utérus, portion sus-vaginale
 - 9 Rectum, pli transverse
 - 10 Coccyx (vertèbres coccygiennes I-IV)
 - 11 Utérus, orifice
 - 12 Rectum, ampoule
 - 13 Ligament anococcygien
 - 14 Muscle sphincter externe de l'an
 - 15 Muscle sphincter interne de l'an
 - 16 Vagin
 - 17 Petite lèvre vulvaire
 - 18 Grande lèvre vulvaire
 - 19 Clitoris, corps caverneux
 - 20 Urètre féminin
 - 21 Symphyse pubienne (disque interpubien)
 - 22 Vésicule urinaire
 - 23 Utérus, fond
 - 24 Veine iliaque externe
 - 25 Artère iliaque externe
 - 26 Veine ovarienne
 - 27 Artère ovarienne
 - 28 Artère mésentérique inférieure
 - 29 Artère rénale
 - 30 Aorte, partie abdominale
 - 31 Veine cave inférieure
 - 32 Crête iliaque
 - 33 Ovaire
 - 34 Utérus, face intestinale
 - 35 Uretère gauche
 - 36 Vagin
 - 37 Muscle sphincter externe de l'an
 - 38 Grande glande vestibulaire (BARTHOLIN)
 - 39 Bulbe du vagin
 - 40 Clitoris
 - 41 Os pubien
 - 42 Vésicule urinaire
 - 43 Utérus, ligament rond
 - 44 Veine iliaque externe
 - 45 Artère iliaque externe
 - 46 Péritoine viscéral
 - 47 Uretère droit
 - 48 Muscle droit de l'abdomen
 - 49 Trompe de Fallope (salpinx)
 - 50 Utérus
 - 51 Trompe de Fallope, ampoule
 - 52 Ovaire, ligament propre
 - 53 Utérus, ligament rond
 - 54 Muscle droit de l'abdomen
 - 55 Uretère
 - 56 Muscle oblique externe de l'abdomen
 - 57 Muscle oblique interne de l'abdomen
 - 58 Muscle transverse de l'abdomen
 - 59 Rein, bassinet
 - 60 Rein, cortex
 - 61 Très grand muscle du dos
 - 62 Muscle carré des lombes
 - 63 Grand muscle psoas
 - 64 Muscle érecteur de l'épine
 - 65 Petit muscle psoas
 - 66 Ovaire, ligament propre
 - 67 Ovaire

H11

Bassin masculin, en 2 parties

- 1 Disque intervertébral
- 2 Vertèbre lombaire
- 3 Moelle épinière
- 4 Apophyse spinale
- 5 Artère iliaque interne
- 6 Côlon sigmoïde
- 7 Vésicule urinaire, tunique musculaire
- 8 Vésicule urinaire, fond
- 9 Coccyx (vertèbres coccygiennes I-IV)
- 10 Urètre, orifice interne
- 11 Prostate, utricule
- 12 Ligament anococcygien
- 13 Muscle sphincter externe de l'anus
- 14 Muscle sphincter interne de l'anus
- 15 Rectum, ampoule
- 16 Epididyme, queue
- 17 Muscle crémaster
- 18 Testicule
- 19 Epididyme, tête
- 20 Urètre masculin, orifice externe
- 21 Pénis, corps caverneux
- 22 Urètre masculin, partie spongieuse
- 23 Pénis, corps spongieux
- 24 Urètre masculin, partie prostatique
- 25 Symphyse pubienne (disque interpubien)
- 26 Rectum, pli transverse
- 27 Vésicule urinaire, pointe
- 28 Artère iliaque externe
- 29 Veine iliaque externe
- 30 Uretère droit
- 31 Artère mésentérique inférieure
- 32 Aorte, partie abdominale
- 33 Artère rénale
- 34 Crête iliaque
- 35 Vésicule urinaire
- 36 Canal déférent
- 37 Uretère gauche
- 38 Vésicule séminale
- 39 Vésicule urinaire, tunique musculaire
- 40 Prostate
- 41 Muscle bulbocaverneux
- 42 Epididyme, tête
- 43 Epididyme, queue
- 44 Scrotum
- 45 Testicule
- 46 Pénis, gland
- 47 Pénis
- 48 Plexus pampiniforme
- 49 Artère testiculaire
- 50 Os pubien
- 51 Péritoine viscéral
- 52 Muscle droit de l'abdomen
- 53 Vésicule urinaire
- 54 Canal déférent
- 55 Uretère droit
- 56 Artère testiculaire droite
- 57 Veine testiculaire droite
- 58 Muscle droit de l'abdomen
- 59 Muscle oblique externe de l'abdomen, aponévrose
- 60 Muscle oblique interne de l'abdomen
- 61 Muscle transverse de l'abdomen
- 62 Rein, bassinet
- 63 Rein, cortex
- 64 Muscle carré des lombes
- 65 Très grand muscle du dos
- 66 Muscle érecteur de l'épine
- 67 Grand muscle psoas

Seções de Pélvis

Português

H10

Pélvis feminina, 2 partes

- 
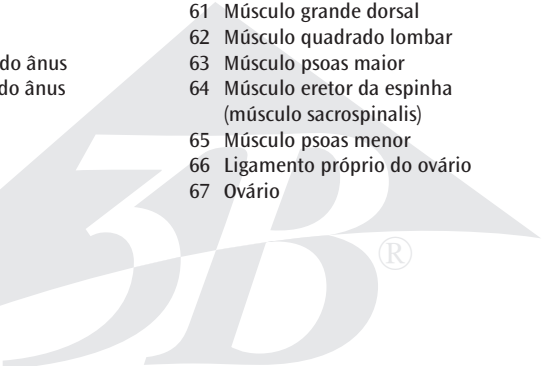

- 1 Discos intervertebrais
 - 2 Vértebra lombar
 - 3 Medula espinhal
 - 4 Processo espinhoso
 - 5 Artéria ilíaca interna
 - 6 Cólon sigmóide (cólon pélvico)
 - 7 Cavidade do útero
 - 8 Porção supravaginal do colo uterino
 - 9 Prega transversal do reto
 - 10 Cóccix
 - 11 Óstio do útero
 - 12 Ampola do reto
 - 13 Corpo anocócígeo
 - 14 Músculo do esfíncter externo do ânus
 - 15 Músculo do esfíncter interno do ânus
 - 16 Vagina
 - 17 Lábio pudendo menor
 - 18 Grande lábio pudendo
 - 19 Corpo cavernoso do clítoris
 - 20 Uretra feminina
 - 21 Sínfise púbica
 - 22 Bexiga
 - 23 Fundo do útero
 - 24 Veia ilíaca externa
 - 25 Artéria ilíaca externa
 - 26 Veia ovárica
 - 27 Artéria ovariana
 - 28 Artéria mesentérica inferior
 - 29 Artéria renal
 - 30 Aorta abdominal
 - 31 Veia cava inferior (pós-cava)
 - 32 Crista ilíaca
 - 33 Ovário
 - 34 Superfície intestinal do útero
 - 35 Ureter esquerdo
 - 36 Vagina
 - 37 Músculo do esfíncter externo do ânus
 - 38 Glândula vestibular maior (glândula de BARTHOLINI)
 - 39 Bulbo do vestíbulo
 - 40 Clítoris
 - 41 Osso púbis
 - 42 Bexiga
 - 43 Ligamento redondo do útero (ligamento de HUNTER)
 - 44 Veia ilíaca externa
 - 45 Artéria ilíaca externa
 - 46 Peritônio visceral
 - 47 Ureter direito
 - 48 Músculo reto do abdome
 - 49 Tuba uterina (oviduto)
 - 50 Útero
 - 51 Ampola da trompa uterina
 - 52 Ligamento próprio do ovário
 - 53 Ligamento redondo do útero (ligamento de HUNTER)
 - 54 Músculo reto do abdome
 - 55 Ureter
 - 56 Músculo oblíquo externo do abdome
 - 57 Músculo oblíquo interno do abdome
 - 58 Músculo transverso do abdome
 - 59 Pelve renal
 - 60 Córtex renal
 - 61 Músculo grande dorsal
 - 62 Músculo quadrado lombar
 - 63 Músculo psoas maior
 - 64 Músculo eretor da espinha (músculo sacrospinalis)
 - 65 Músculo psoas menor
 - 66 Ligamento próprio do ovário
 - 67 Ovário

H11

Pélvis masculina, 2 partes

- 
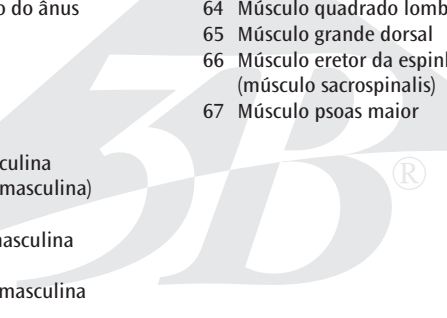

- 1 Discos intervertebrais
 - 2 Vêrtebra lombar
 - 3 Medula espinhal
 - 4 Processo espinhoso
 - 5 Artéria ilíaca interna
 - 6 Cólon sigmóide (cólon pélvico)
 - 7 Bexiga, capa muscular
 - 8 Fundo da bexiga (base da bexiga)
 - 9 Cóccix
 - 10 Óstio interno da uretra
(abertura uretral interna)
 - 11 Utrículo prostático
 - 12 Corpo anocócígeo
 - 13 Músculo do esfíncter externo do ânus
 - 14 Músculo do esfíncter interno do ânus
 - 15 Ampola do reto
 - 16 Cauda do epidídimo
 - 17 Músculo cremáster
 - 18 Testículo
 - 19 Cabeça do epidídimo
 - 20 Óstio externo da uretra masculina
(abertura externa da uretra masculina)
 - 21 Corpo cavernoso do pênis
 - 22 Parte esponjosa da uretra masculina
 - 23 Corpo cavernoso da uretra
 - 24 Porção prostática da uretra masculina
 - 25 Sínfise púbica
 - 26 Prega transversal do reto
 - 27 Ápice da bexiga
 - 28 Artéria ilíaca externa
 - 29 Veia ilíaca externa
 - 30 Ureter direito
 - 31 Artéria mesentérica inferior
 - 32 Aorta abdominal
 - 33 Artéria renal
 - 34 Crista ilíaca
 - 35 Bexiga
 - 36 Canal deferente (ducto espermático)
 - 37 Ureter esquerdo
 - 38 Vesícula seminal (glândula seminal)
 - 39 Bexiga, capa muscular
 - 40 Próstata (glândula prostática)
 - 41 M. bulboesponjoso
 - 42 Cabeça do epidídimo
 - 43 Cauda do epidídimo
 - 44 Escroto
 - 45 Testículo
 - 46 Glândula peniana (balanus)
 - 47 Pênis
 - 48 Plexo pampiniforme
 - 49 Artéria testicular
 - 50 Osso púbis
 - 51 Peritônio visceral
 - 52 Músculo reto do abdome
 - 53 Bexiga
 - 54 Canal deferente (ducto espermático)
 - 55 Ureter direito
 - 56 Artéria testicular direita
 - 57 Veia testicular direita
 - 58 Músculo reto do abdome
 - 59 Aponeurose do músculo oblíquo externo
do abdome
 - 60 Músculo oblíquo interno do abdome
 - 61 Músculo transversal do abdome
 - 62 Pelve renal
 - 63 Córtex renal
 - 64 Músculo quadrado lombar
 - 65 Músculo grande dorsal
 - 66 Músculo eretor da espinha
(músculo sacrospinalis)
 - 67 Músculo psoas maior

Sezioni del bacino

Italiano

H10

Bacino femminile, in 2 parti

- 
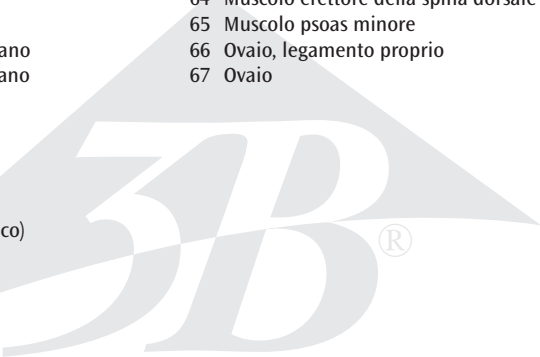

- 1 Disco intervertebrale
 - 2 Vertebra lombare
 - 3 Midollo spinale
 - 4 Apofisi spinale
 - 5 Arteria iliaca interna
 - 6 Colon sigmoide
 - 7 Utero, cavità
 - 8 Collo dell'utero, porzione sopravaginale
 - 9 Retto, piega trasversale
 - 10 Coccige (vertebre coccigee I-IV)
 - 11 Utero, orifizio
 - 12 Retto, ampolla
 - 13 Legamento ano-coccigeo
 - 14 Muscolo sfintere esterno dell'ano
 - 15 Muscolo sfintere interno dell'ano
 - 16 Vagina
 - 17 Piccole labbra
 - 18 Grandi labbra
 - 19 Clitoride, corpo cavernoso
 - 20 Uretra femminile
 - 21 Sinfisi pubica (disco interpubico)
 - 22 Vescica urinaria
 - 23 Utero, fondo
 - 24 Vena iliaca esterna
 - 25 Arteria iliaca esterna
 - 26 Vena ovarica
 - 27 Arteria ovarica
 - 28 Arteria mesenterica inferiore
 - 29 Arteria renale
 - 30 Aorta, porzione addominale
 - 31 Vena cava inferiore
 - 32 Cresta iliaca
 - 33 Ovaio
 - 34 Utero, lato intestinale
 - 35 Uretere sinistro
 - 36 Vagina
 - 37 Muscolo sfintere esterno dell'ano
 - 38 Ghiandola vestibolare maggiore (BARTHOLIN)
 - 39 Bulbo della vagina
 - 40 Clitoride
 - 41 Osso pubico
 - 42 Vescica urinaria
 - 43 Utero, legamento tondo
 - 44 Vena iliaca esterna
 - 45 Arteria iliaca esterna
 - 46 Peritoneo viscerale
 - 47 Uretere destro
 - 48 Muscolo retto dell'addome
 - 49 Tuba di Falloppio (Salpingi)
 - 50 Utero
 - 51 Tuba di Falloppio, ampolla
 - 52 Ovaio, legamento proprio
 - 53 Utero, legamento tondo
 - 54 Muscolo retto dell'addome
 - 55 Uretere
 - 56 Muscolo obliquo esterno dell'addome
 - 57 Muscolo obliquo interno dell'addome
 - 58 Muscolo trasverso dell'addome
 - 59 Rene, bacinetto
 - 60 Rene, corteccia
 - 61 Muscolo lunghissimo del dorso
 - 62 Muscolo quadrato lombare
 - 63 Muscolo psoas maggiore
 - 64 Muscolo erettore della spina dorsale
 - 65 Muscolo psoas minore
 - 66 Ovaio, legamento proprio
 - 67 Ovaio

H11

Bacino maschile, in 2 parti

- 
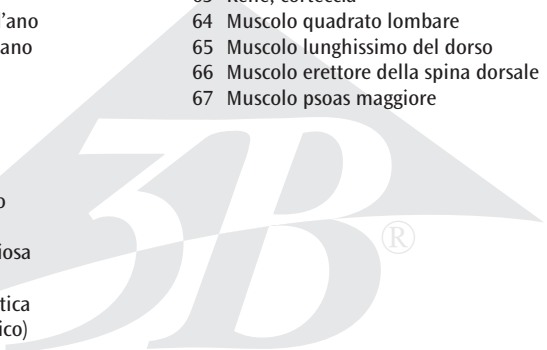

- 1 Disco intervertebrale
 - 2 Vertebra lombare
 - 3 Midollo spinale
 - 4 Apofisi spinale
 - 5 Arteria iliaca interna
 - 6 Colon sigmoide
 - 7 Vescica urinaria, tunica muscolare
 - 8 Vescica urinaria, fondo
 - 9 Coccige (vertebre coccigee I-IV)
 - 10 Uretra, orifizio interno
 - 11 Prostata, utricolo
 - 12 Legamento ano-coccigeo
 - 13 Muscolo sfintere esterno dell'ano
 - 14 Muscolo sfintere interno dell'ano
 - 15 Retto, ampolla
 - 16 Epididimo, coda
 - 17 Muscolo cremaster
 - 18 Testicolo
 - 19 Epididimo, testa
 - 20 Uretra maschile, ostio esterno
 - 21 Pene, corpo cavernoso
 - 22 Uretra maschile, parte spongiosa
 - 23 Pene, corpo spongioso
 - 24 Uretra maschile, parte prostatica
 - 25 Sinfisi pubica (disco interpubico)
 - 26 Retto, piega obliqua
 - 27 Vescica urinaria, punta
 - 28 Arteria iliaca esterna
 - 29 Vena iliaca esterna
 - 30 Uretere destro
 - 31 Arteria mesenterica inferiore
 - 32 Aorta, porzione addominale
 - 33 Arteria renale
 - 34 Cresta iliaca
 - 35 Vescica urinaria
 - 36 Canale deferente
 - 37 Uretere sinistro
 - 38 Vescica seminale
 - 39 Vescica urinaria, tunica muscolare
 - 40 Prostata
 - 41 Muscolo bulbospongioso
 - 42 Epididimo, testa
 - 43 Epididimo, coda
 - 44 Scroto
 - 45 Testicolo
 - 46 Pene, glande
 - 47 Pene
 - 48 Plesso pampiniforme
 - 49 Arteria testicolare
 - 50 Osso pubico
 - 51 Peritoneo viscerale
 - 52 Muscolo retto dell'addome
 - 53 Vescica urinaria
 - 54 Canale deferente
 - 55 Uretere destro
 - 56 Arteria testicolare destra
 - 57 Vena testicolare destra
 - 58 Muscolo retto dell'addome
 - 59 Muscolo obliquo esterno dell'addome
 - 60 Muscolo obliquo interno dell'addome
 - 61 Muscolo traverso dell'addome
 - 62 Rene, bacinetto
 - 63 Rene, corteccia
 - 64 Muscolo quadrato lombare
 - 65 Muscolo lunghissimo del dorso
 - 66 Muscolo erettore della spina dorsale
 - 67 Muscolo psoas maggiore

骨盤の断面モデル

日本語

H10

女性骨盤内臓器、2分解モデル

- | | | | |
|----|--------------|----|--------------------|
| 1 | 椎間盤 | 45 | 外腸骨動脈 |
| 2 | 腰椎 | 46 | 臍側腹膜 |
| 3 | 脊髄 | 47 | 右尿管 |
| 4 | 棘突起 | 48 | 腹直筋 |
| 5 | 内腸骨動脈 | 49 | 卵管 |
| 6 | S状結腸 | 50 | 子宮 |
| 7 | 子宮腔 | 51 | 卵管膨大部 |
| 8 | 子宮頸 | 52 | 固有卵巢索 |
| 9 | 直腸横ヒダ | 53 | 子宮円索 |
| 10 | 尾骨 | 54 | 腹直筋 |
| 11 | 外子宮口 | 55 | 尿管 |
| 12 | 直腸膨大部 | 56 | 外腹斜筋 |
| 13 | 肛門尾骨靱帯 | 57 | 内腹斜筋 |
| 14 | 外肛門括約筋 | 58 | 腹横筋 |
| 15 | 内肛門括約筋 | 59 | 腎盤（腎盂） |
| 16 | 膣 | 60 | 腎皮質 |
| 17 | 小陰唇 | 61 | 広背筋 |
| 18 | 大陰唇 | 62 | 腰方形筋 |
| 19 | 陰核海綿体 | 63 | 大腰筋 |
| 20 | 尿道 | 64 | 脊柱起立筋 [®] |
| 21 | 恥骨結合 | 65 | 小腰筋 |
| 22 | 膀胱 | 66 | 固有卵巢索 |
| 23 | 子宮底 | 67 | 卵巢 |
| 24 | 外腸骨静脈 | | |
| 25 | 外腸骨動脈 | | |
| 26 | 卵巢静脈 | | |
| 27 | 卵巢動脈 | | |
| 28 | 下腸間膜動脈 | | |
| 29 | 腎動脈 | | |
| 30 | 腹大動脈 | | |
| 31 | 下大静脈 | | |
| 32 | 腸骨稜 | | |
| 33 | 卵巢 | | |
| 34 | 子宮の後面 | | |
| 35 | 左尿管 | | |
| 36 | 膣 | | |
| 37 | 外肛門括約筋 | | |
| 38 | 大前庭腺（バルトリン腺） | | |
| 39 | 前庭球 | | |
| 40 | 陰核 | | |
| 41 | 恥骨 | | |
| 42 | 膀胱 | | |
| 43 | 子宮円索 | | |
| 44 | 外腸骨静脈 | | |

骨盤の断面モデル

H11

男性骨盤内臓器、2分解モデル

- 1 椎間盤
- 2 腰椎
- 3 脊髓
- 4 棘突起
- 5 内腸骨動脈
- 6 S状結腸
- 7 膀胱の筋層
- 8 膀胱底
- 9 尾骨
- 10 内尿道口
- 11 前立腺
- 12 肛門尾骨靱帯
- 13 外肛門括約筋
- 14 内肛門括約筋
- 15 直腸膨大部
- 16 精巢上体尾
- 17 精巢挙筋
- 18 精巢
- 19 精巢上体頭
- 20 外尿道口
- 21 陰茎海綿体
- 22 尿道の海綿体部
- 23 尿道海綿体
- 24 尿道の前立腺部
- 25 恥骨結合
- 26 直腸横ヒダ
- 27 膀胱頂
- 28 外腸骨動脈
- 29 外腸骨静脈
- 30 右尿管
- 31 下腸間膜動脈
- 32 腹大動脈
- 33 腎動脈
- 34 腸骨稜
- 35 膀胱
- 36 精管
- 37 左尿管
- 38 精囊
- 39 膀胱の筋層
- 40 前立腺
- 41 球海綿体筋
- 42 精巢上体頭
- 43 精巢上体尾
- 44 陰囊

- 45 精巢
- 46 陰茎亀頭
- 47 陰茎
- 48 蔓状静脈叢
- 49 精巢動脈
- 50 恥骨
- 51 臓側腹膜
- 52 腹直筋
- 53 膀胱
- 54 精管
- 55 右尿管
- 56 右精巢動脈
- 57 右精巢静脈
- 58 腹直筋
- 59 外腹斜筋腱膜
- 60 内腹斜筋
- 61 腹横筋
- 62 腎盤（腎盂）
- 63 腎皮質
- 64 腰方形筋
- 65 広背筋
- 66 脊柱起立筋
- 67 大腰筋



3B SCIENTIFIC® PRODUCTS

3B Scientific GmbH

Rudorffweg 8 • 21031 Hamburg • Germany

Tel.: + 49-40-73966-0 • Fax: + 49-40-73966-100

www.3bscientific.com • 3b@3bscientific.com

© Copyright 1999 for instruction manual and design of product:
3B Scientific GmbH, Germany